

我院爱心助困 为5岁女童“修心”

2月3日,先前患有先天性心脏病的女童萌萌(化名)康复出院了,为了表达对医护人员的谢意,萌萌的家人还特意医护人员送来了一面书有“精湛医术保健康 高尚医德为患者”的锦旗。

1月27日,接受心脏手术后4天的萌萌小朋友收到了一份特别的礼物,这份礼物是来自我院心脏外科医护人员为她准备的书包和各类书籍。

萌萌和其他小朋友不同,自幼患有先天性心脏病,快6岁了,个头和体重都远不及同龄人。手术对她来说是最佳的治疗方法,但是这样的手术一般需要花费数万元,扣除新农合报销的大部分费用后,个人还要承担不少,而她的家庭比较贫困,这对于萌萌的家人来说,无疑是一笔无法负担的“巨款”,因此萌萌的病一直未能得到治疗。

今年9月,萌萌就到了可以上学的年龄,但她严重的先天性心脏病就像是一颗定时炸弹埋在她的身体里,随时就有可能出现意外,使萌萌的父母感到非常苦恼和束手无策,但为了孩子的未来,他们来到了我院心外科就诊。

入院后,经科主任王彬博士诊断,发现萌萌的心脏有心房、心室间隔缺损和三尖瓣反流,心脏杂音等问题,行房间隔缺损加室间隔缺损修补术可根治此病。在了解了患者的家庭情况后,心外科入院领导汇报了萌萌家里的贫困情况,经研究决定对农合报销后的费用进行减免,并于1月23日为小萌萌实施了心脏手术。为了不让患者术后在胸口处留下疤痕,



医疗团队特地采用了小切口的手术方式,切口位于患儿的右侧腋下,这样的术式虽然难度较大,但能够避免传统开胸手术术后易留下长长疤痕的弊端,达到既根治心脏病症,又使皮肤美观的双重效果。“手术非常成功,今年九月萌萌就可以和正常孩子一样上学了。”王彬说。

萌萌的病情引起了我院领导的高度重视,手术后,苗润宏院长和罗斌副院长专程到病房进行看望,让萌萌一家在这个冬天感受到了春天般的温暖。

相关链接:洛阳市第一人民医院是中国红十字会基金会“天使阳光基金”项目的指定单位,0-14周岁患有先天性心脏病需要手术治疗,符合条件的中国籍贫困家庭儿童,可以到医院申请救助。(宣传科)

我院引进 128 排/256 层高端 CT,为病情诊断提供可靠保证

为进一步提升医疗技术水平,满足群众日益增长的医疗需求,几个月前,我院影像科引进了一台 128 排/256 层高端 CT。填补了洛阳东城区没有 128 排高端 CT 的空白。投入使用后,大大提升了医学影像学诊断水平。

“一月份就有两位患者通过咱们新 CT 发现了



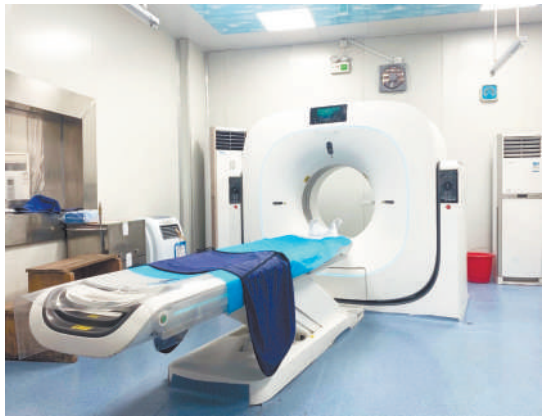

主动脉夹层病变,得到了及时治疗,为挽救生命赢得了时间。”我院影像科主任胡军还介绍,与目前大多数医院拥有的高端 64 排 CT 相比,新引进的 128 排高端 CT 具有扫描速度更快、图像清晰度更高、低辐射和信息量大、应用领域广泛等优势。除了完成常规 CT 所有检查项目外,还能针对心脏、消化器官等运动脏器、冠状动脉硬化、肺小结节等进行无创性筛查,检查过程中患者不会感到丝毫痛苦。该设备对肝癌、肺癌等检测很有优势,能真正实现疾病的早期发现和诊断,从而得到及时治疗、精准治疗。

“以前遇到较为复杂的病情,由于设备限制,还要把患者转送到其他区的医院进行检查,现在就不需要了。”我院影像科一名医生说。新引进的高端 CT,为东城区几十万人民就近就医提供了先进设备和技术保障,为东城区综合医疗技术水平提供了一个高端的硬件支撑。

随着老百姓对优质医疗技术水平期望越来越高,未来我院将继续以创建“三甲”医院为契机,不断在设备更新换代、升级、专业细化等方面做出更多积极努力。(宣传科)

急性脑卒中患者的健康教育

什么是脑卒中?
脑卒中指的是因供血异常所引起的脑损伤,通常分为缺血性和出血性两大类。缺血性脑卒中,既脑梗死,出血性脑卒中包括脑出血和蛛网膜下腔出血。其中缺血性脑卒中占 70% 以上。

如何识别脑卒中?
脑卒中的症状,主要包括突然出现的口眼歪斜、言语不利、一侧肢体无力或不灵活、行走不稳、剧烈头痛、恶心、呕吐、意识障碍等。

如何快速识别脑卒中呢? 2017 年 10 月 29 日“世界卒中日”,“中风 120”正式向全球发布,这是一种适用于国内的迅速识别脑卒中和即刻行动的策略。

得了急性脑卒中怎么办?
一旦发现身边有人有疑似脑卒中的症状,一定要紧急拨打急救电话转运至具备急性脑卒中救治条件的专业医院进行系统的救治。

怎么治疗急性脑卒中?
一旦发现身边的人疑似急性脑卒中发作,需立刻拨打急救电话转运至具有救治能力的医院进行救治,

不同类型急性脑卒中的救治方法有所不同。进入医院后,首先需要完善影像学检查,明确诊断后再具体实施急诊救治。

缺血性脑卒中:如果确诊为急性缺血性脑卒中,应该尽早地开展溶栓和(或)取栓治疗,强调早识别、早治疗、早康复和预防再发。溶栓和取栓治疗是提高血管再通率改善预后的最主要手段,尽早溶栓取栓尽早获益。

出血性脑卒中:如果确诊为脑出血或蛛网膜下腔出血,往往需要积极寻找并尽可能消除病因,同时进行降颅压治疗,必要时急诊手术,防止脑疝的发生,保护生命健康安全。

什么叫溶栓治疗?
溶栓治疗就是通过溶栓药物把堵在脑血管里的血栓溶解掉,使闭塞的血管再通及时恢复供血,减少缺血脑组织坏死。

溶栓和取栓治疗有哪些风险?
尽管溶栓和取栓治疗是急性缺血性脑卒中救治的核心技术,但仍存在一些可能的风险,如颅内出血等。

然而,相比较而言,溶栓和取栓所带来的获益远大于风险,并且延误治疗所带来的危害对患者来说是灾难性的。如未及时治疗得到规范救治,每延迟 1 分钟治疗将会有 190 万个脑细胞死亡,轻则导致偏瘫、失语,重则导致死亡,一旦耽误超过了最佳治疗时间窗,治疗的效果也会大打折扣,所以时间就是大脑,时间就是生命,等不得也拖不起。

脑卒中的康复治疗有哪些注意事项?
脑卒中患者常存在各种后遗症,包括肢体活动障碍,言语不清等,严重影响生活。及时的康复治疗对于脑卒中后遗症的恢复是至关重要的。理论上讲,只要患者生命体征平稳,即可开始进行康复治疗,越早地开展规范的康复治疗患者的预后将会越理想。脑卒中的康复治疗,包括物理疗法、作业疗法、言语治疗、心理治疗、矫形器治疗、中国传统治疗以及康复护理等。康复治疗需由康复医师、治疗师、护士共同进行,针对各方面后遗症进行分析评定,制定个体化、规范化的康复治疗方

我院成功开展腹腔镜下全结肠切除手术 清除男子结肠三处病变

近日,46 岁的李先生因脐周疼痛,来到我院普外科就诊。在接诊过程中该科副主任刘洪波了解到,李先生脐周呈间歇性钝痛已经一周,在居住地临近医院治疗了一段时间症状并未改善,才慕名来到我院就诊。

为了找出病因,医生为患者进行了彩超和结肠镜检查,肠镜下显示,在进镜 70 厘米处和距肛门 60 厘米、22 厘米处发现结肠上存在隆起及表面坏死等情况,在镜下取活检送病理检查后,患者被收治入院。综合各项检查及病理结果,考虑患者结肠肝曲(距肛门 70cm 处肿瘤)和横结肠(距肛门 60cm 处肿瘤)均为腺癌。乙状结肠(距肛门 22cm 处)肿瘤表面活检组织虽未见癌细胞,但经院专家团队讨论后考虑乙状结肠肿瘤为腺癌可能性较大,需做全结肠切除术。此手术会使患者遭受较大打击,而且术后风险也相应加大。

普外科和消化内镜室医疗团队在征得患者及家属同意后对患者乙状结肠肿瘤行内镜粘膜下剥离术(ESD)治疗,完整切除肿瘤后再次送病理检查,如果为良性,仅需要切除患者右半结肠就可以取得很好的治疗效果。然而,完整切除后最终病理结果为乙状结肠癌。

在对患者病情进行了详细的分析讨论后,普外科医疗团队决定对其行腹腔镜全结肠切除手术。该手术创伤小,恢复期短,同时完整切除三处病灶,能够延长患者有效生存期。

1 月 15 日,经过缜密的术前准备后,在麻醉科、手术室团队的配合下,普外科赵志鸿主任、刘洪波副主任、高升医师为患者实施了手术,手术取得了圆满成功。

术后,在普外科医师和护理团队的精心治疗与护理下,患者恢复顺利,患者术后没有出现明显腹泻现象,术后每天排三次大便,经过功能锻炼,至 2 月 1 日出院时患者大便成型,每天排便一次,已经恢复到常人状态。患者高兴的说:比术前好的太多了。

赵志鸿主任介绍,像李先生这样的多处肿瘤同时存在的患者并不多见,多数为肠息肉病恶变,多有家族倾向。如有发现,需要对其直系亲属做排查,早发现,早治疗。另外,如果及时行肠镜检查,在息肉恶变前经内镜切除就能治愈。40 岁以上人群行肠镜检查是非常必要的,对于有消化道肿瘤家族史的高危人群,即使没有肠道不适症状,也要及早定期做胃肠镜检查。此外,大家如果出现排便习惯改变、大便性状改变、便血、腹痛、不明原因消瘦等症状,一定要及时就诊,做胃肠镜检查。平时耐受

(护理部)

开门办院 民主理院 人才强院 实干兴院



1910-2021

第一医院

DI YI YI YUAN

■洛阳市第一人民医院主办

■总编辑:王修利 苗润宏

■主编:艾金宝

■电子邮箱:dyyyb2009@126.com

我院召开 2020 年度党委民主生活会



2 月 7 日,为落实市纪委、市委组织部及市卫健委党组统一部署要求,我院召开 2020 年度党委民主生活会,党委全体成员参加会议。市纪委监委驻市卫健委纪检监察组组长王建乐同志、副组长邝万治同志专程前来参加会议并指导。会议由党委书记王修利同志主持。

院党委对这次民主生活会高度重视,会前,党委成员聚焦主题精心组织学习研讨,广泛征求意见,深入开展谈心谈话,全面查摆问题,深入剖析原因,提出整改措施,在此基础上认真撰写了对照检查材料,做了充分的思想准备和工作准备。

会上,党委书记王修利同志代表党委班子作对照检查,带头开展了批评与自我批评。其他党委成员逐一进行个人对照检查,互相开展批评。大家在发言中开门见山、直奔主题,自我批评和互相批评既谈工作问题、也谈思想问题,既谈自身差距、也提醒对方不足,既吐露心声、碰撞思想,也指出了

问题、推进了工作,收到了相互帮助、共同提高的效果,达到了“团结一批评—团结”的目的。

王建乐同志对会议召开情况进行点评:一是严格按照上级要求,准备细致充分;二是揭短亮丑不回避,敢于讲真话、讲实话、讲心里话;三是开展批评和自我批评诚恳、认真、有辣味,达到了红脸出汗的效果;四是查找问题准,整改措施实,整改方向明。

同时,王建乐同志对医院党委班子提出五点要求:一是认真完成好当前疫情防控的政治任务;二是扎实做好党建引领各项工作;三是党委一班人要团结一致,干事创业,加快医院发展;四是利用巡察利剑,积极做好整改工作;五是党风廉政建设要常抓不懈,全面从严治党永远在路上。

最后,王修利同志作表态发言:一是虚心接受,提高政治站位;二是真抓实干,立言立行抓整改;三是领导带头,履职尽责勇担当。他表示,要以此次民主生活会为契机,通过问题整改,持续改进作风,主动担当作为,不断提高党委班子履行职责的能力和水平,全面推进医院高质量发展,确保“十四五”开好局起好步,以优异的成绩向建党 100 周年献礼。(党办)

市卫健委领导到我院检查节日期间疫情防控和消防安全工作



2 月 13 日(大年初二)上午,市卫健委副主任张晓带领相关领导到我院的疫情防控和消防安全工作进行检查。

张晓一行到我院发热门诊、儿科、消防值班室等进行实地考察,向值班人员详细了解情况。在消防值班室还仔细查看了值班记录,并对消防设施远程监测情况现场操作。

张晓要求,值班人员一定要坚守岗位,履职尽责,确保春节期间医院疫情防控和消防安全工作有序进行。我院副院长罗斌等陪同检查。(宣传科)

新春送祝福 关爱暖人心 ——我院开展帮扶送温暖春节慰问活动

2021 年新春佳节将至,2 月 2 日,我院党委书记王修利、院长苗润宏、副院长邢付强带领帮扶队员和工作人员 20 余人,到我院对口帮扶的宜阳县董王庄乡次古洞村开展帮扶送温暖春节慰问活动。

为了使帮扶户度过一个欢乐祥和的春节,今年我院为每个家庭准备了食用油、蔬菜集装箱、春联等慰问品,把党的温暖送到帮扶群众的手上、心中,也带去全院职工对他们的新春问候和祝福。

到达帮扶村后,前去慰问的人员顾不上两个多小时奔波劳累,立即带上慰问品,分别到自己的对口联系户家中走访慰问。王修利书记、苗润宏院长每到一户,都与帮扶对象亲切交谈,详细了解他们的生活、生产等情况,宣传党的惠民政策,鼓励他们保持乐观心态、靠勤劳致富,祝福大家新春快



乐,日子过得越来越红火!

在慰问活动中,我院还为次古洞村希望小学免费捐赠了全年 100 份价值 10000 余元的《阳光少年报》。王修利书记说:关爱少年儿童健康成长是社会的共同责任,我院此次捐赠,旨在丰富学生学习生活,通过阅读拓宽视野,增长知识,助力他们在学习中取得更好成绩。(宣传科)